



ごあいさつ

新型コロナウイルスも感染症第5類となり、世の中が少し明るくなった雰囲気もありますが、医療界では未だしばらくは気の抜けない日々が続くと思われます。

さて大分三愛メディカルセンター循環器内科では、血管造影室が新しくなり、1年が経過しました。御陰様で、少しずつですが、検査・治療の症例も増えてきており、微力ながら地域に貢献できているように感じています。今回は、当院循環器内科で可能な検査・治療内容などについてご紹介いたします。

Connect With

大分三愛メディカルセンター 循環器内科 医療連携機関向け広報誌

2023.7 vol.03

Case
1

冠動脈に高度の冠動脈石灰化を認めたため、 PCI(経皮的冠動脈インターベンション治療)を採用。

[66歳・男性]

時々、軽度の労作時に胸痛を認めていたが、徐々に頻度が増加していた。農作業中に20分ほど持続する発作があったため、狭心症として近医より紹介となった。冠動脈CTにて右冠動脈に高度の冠動脈石灰化を認めたため、冠動脈造影を施行したところ、右冠動脈に強い石灰化を伴う99%の狭窄病変を認めたため、PCI(経皮的冠動脈インターベンション治療)とした。極めて石灰化の強い病変であったため、まずはロータブレード(高速回転冠動脈アテレクトミー)による切削を行った。石灰化を十分に削ったのち、バルーンにて十分な前拡張を行い、最終的にステント留置することで良好な血管径と血流を得た。術後、胸痛は消失し、良好に経過している。

[当院では…]

日本心血管インターベンション治療学会の専門医/2名、認定医/1名が所属。ロータブレードやダイヤモンドバックなどの特殊デバイスを使用した冠動脈カテーテル治療も行えます。

- A 強い石灰化を伴う99%の狭窄病変
- B ロータブレード(高速回転冠動脈アテレクトミー)による切削
- C バルーンでの十分な前拡張
- D ステント留置し、良好な血管径と血流を得る



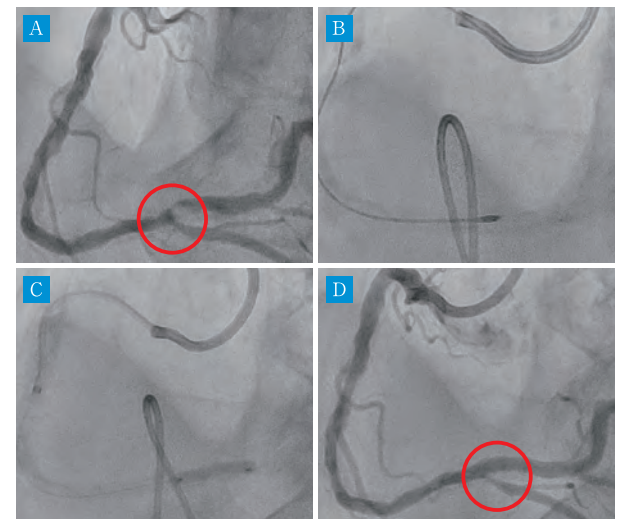

大分三愛メディカルセンター・循環器内科では先進医療を中心に、
造影検査はもちろん、緊急手術に対応できる体制を整えています。

検査実績 (2021年12月～2023年6月)

冠動脈造影検査 206件

治療実績 (2021年12月～2023年6月)

冠動脈カテーテル治療 65件
(うち緊急治療 14件を含む)
シャント血管カテーテル治療 57件
下肢動脈カテーテル治療 11件

合計 133件



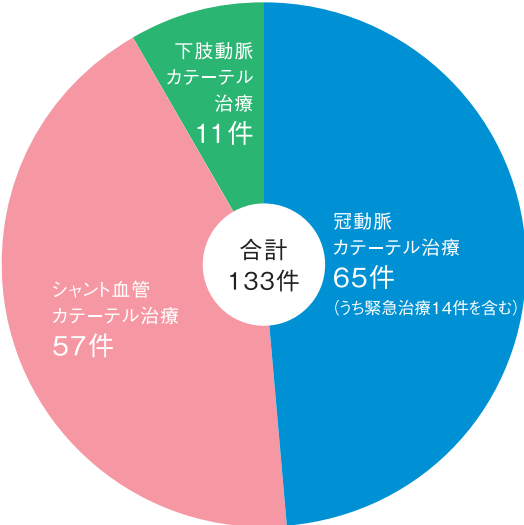

対応可能な検査

- 心臓超音波、経食道心臓超音波検査、運動負荷心臓超音波検査
- 血管エコー (頸動脈、腎動脈、四肢動脈、DVTエコーなど血管全般)
- 24時間血圧計、負荷心電図検査、心肺運動負荷試験 (CPX)
- 24時間ホルター心電図、1週間長期記録心電図
- 冠動脈CT検査、心臓MRI検査、末梢血管CTアンギオ
- 末梢血管MRアンギオ、アプノモニター (簡易型・設置型)

対応可能な手術など

- ペースメーカー植え込み術 (13例/2022年)、植え込み型ループレコーダー
- 下大静脈フィルター留置、電氣的除細動

大分三愛メディカルセンター・循環器内科では、循環器にかかわるほとんどの疾患・検査・治療に対応しています。
また、術後や心不全等の心臓リハビリテーションも行っています。
高次機能病院の心臓血管外科やカテーテルアブレーションチームへの円滑な相談やご紹介も行っています。

循環器内科医師のご紹介



循環器内科医長/
理事長診療補佐
犀川 哲典
Tetsunori Saikawa

[認定資格]
日本臨床検査医学会専門医
日本循環器学会専門医
日本不整脈・心電学会専門医
日本高血圧学会専門医
日本内科学会認定医



循環器内科統括部長
宮本 宣秀
Nobuhide Miyamoto

[認定資格]
日本循環器学会認定循環器専門医
日本内科学会総合内科専門医
日本心血管インターベンション治療学会指導医
心臓リハビリテーション指導士



循環器内科部長
金子 匡行
Masayuki Kaneko

[認定資格]
日本循環器学会認定循環器専門医
日本心血管インターベンション治療学会専門医
日本内科学会総合内科専門医
心臓リハビリテーション指導士



循環器内科医長
浦壁 洋太
Yota Urakabe

[認定資格]
日本循環器学会認定循環器専門医
日本心血管インターベンション治療学会認定医
日本内科学会総合内科専門医

外来担当表 (2023.7.1現在)

	月	火	水	木	金	土
午前 9:00～12:30	浦壁	犀川	宮本	犀川 宮本 (予約のみ)	金子	金子 1・5週 浦壁 2・4週 宮本 3週
午後 14:00～17:00	金子				浦壁	

ご紹介連絡先

ひとに笑顔を ちいきに“愛”を
大分三愛メディカルセンター
地域連携センター TEL.097-542-7404

〒870-1151
大分県大分市大字市1213番地
TEL.097-541-1311 (代表)
www.san-ai-group.org

！ 緊急時など、まずは上記の連絡先までお問い合わせください。

